



Linda de Swart

Product specialist

Mob.: 06 - 22 501 394

Tel.: 024 - 6 777 800

E-mail: linda@allwecare.nl

www.laprocure.nl

Ervaringen uit de praktijk zijn altijd bijzonder om te lezen. Zeker als ze door de eindgebruikers naar ons worden toegestuurd en wij ze met zorgprofessionals mogen delen.

Bent u geïnteresseerd geraakt in ons LaproCare Flexibel stomazakje met de superdunne polyurethane huidplaat, of wilt u één van onze andere unieke LaproCare producten inzetten? Neem dan contact met ons op voor gratis proefmateriaal. Wij helpen u graag verder.



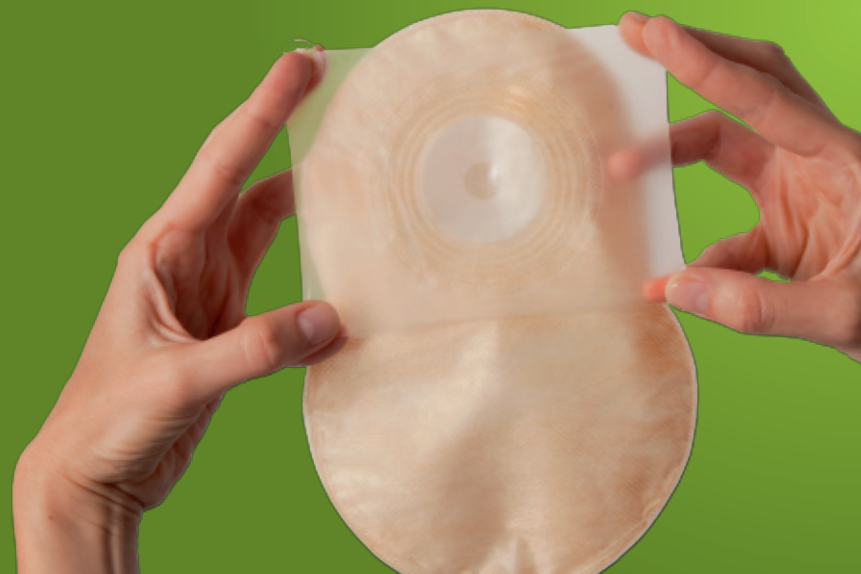

Flexible
casuïstiek

**Lapro[®]
Care**

Want iedereen is uniek

Wij verwerken uw informatie volgens de Algemene Verordening Gegevensbescherming (AVG). Uw gegevens worden niet aan derden verstrekt. Lees onze privacyverklaring op de website. Mocht deze kaart verkeerd zijn geadresseerd dan bij voorbaat onze excuses. De informatie wordt gedeeld met instemming van de stomadrager.



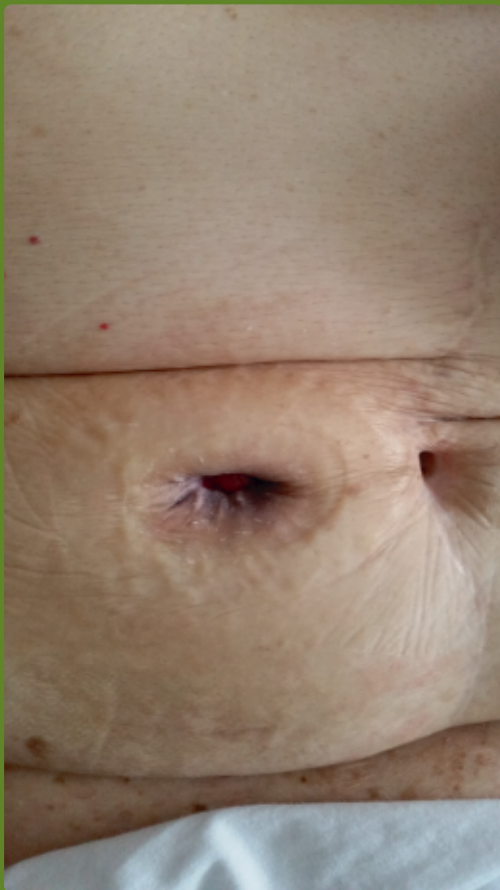

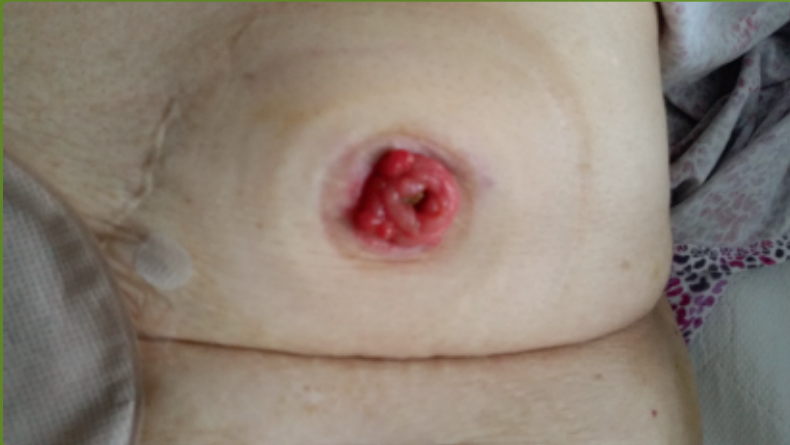

Maart 2019

Foto's van de urine- en colostoma (rechts).

Beide foto's zijn in een liggende positie genomen. De urinestoma zou anders niet zichtbaar zijn geweest door de verzonken ligging in de huidplooi.

N.a.v. een tel. contact hierbij onze bevindingen met de uristoma Laprocare Flexible. Maar eerst een korte historie.

Mijn vrouw heeft in mei 2017 blaasontsteking gekregen die maar niet over ging. Na diverse kuren (heeft ook diabetes) op mijn aandringen verwezen naar een uroloog en na een cystoscopie in juni bleek er ontlasting in de blaas. Directe opname en onderzoek wees uit dat een tumor in de dikke darm een doorgang had gemaakt naar de blaas en verwijzing naar het AVL/NKI. In augustus een (ontlastende)stoma gekregen (lag te diep), katheter en een zware chemokuur. (3 dgn infuus in AVL en 11 dgn naar huis). Uiteindelijk op 21 december 2017 de grote operatie gehad waarbij naast de tumor ook de blaas werd weggenomen en de baarmoeder en de dikke darm stoma werd verplaatst (nu met mooi roosje).

Na 2 maanden AVL uiteindelijk weer naar huis in febr. 2018 na ook 35 kilo te zijn afgefallen, en sindsdien tobben met de urinestoma die wel diep ligt en daardoor heel veel last van lekkages. Advies nu vanuit het AVL om na te denken over oprekken, danwel herstellen zodanig dat de stoma boven de huid uitkomt. De verzorging van beide stoma's lukt helaas niet staand of zittend omdat het evenwicht maar zeer langzaam wil herstellen en de kracht in de handen er ook niet of nauwelijks er meer is door het langdurig op bed liggen en de chemo's.

De verzorging is in het begin gedaan door de wijkverpleging omdat ook een zeer grote doorligwond middels vacuüm-therapie moest worden behandeld. Inmiddels zodanig hersteld dat de verzorging van beide stoma's nu door mij geheel kan worden gedaan.

Na heel veel merken en systemen te hebben gehad (via de stomaverpleegkundige van het AVL) en heel veel lekkages van 1 tot 3x per dag nu bezig met de Laprocare Flexible en na zo'n 30 exemplaren te hebben uitgeprobeerd kan ik wel zeggen dat er maar 2x lekkage is geweest. 1x mijn schuld en 1x door het kapot krabben vanwege de jeuk onder de huidplak. Een hele grote opluchting.

Wel willen wij u onze bevindingen tot nu toe melden. De Laprocare Flexible geknipt op 20 mm, wordt wel gebruikt met de Siltac (TR 1020) pastaring. Deze kan iets oprekken en daardoor de huidplooi omzeilen. In combinatie met de zeer dunne transparante huidfolie is dit zeer prettig en volgt de huidplaat de vele huidplooien en de kleine plooi'tjes rond de stoma.

*Met vriendelijke groet,
Mede namens mijn vrouw.*

De heer H. te Hilversum (naam bekend bij LaproCare)